



# MEERUT NEUROLOGY CENTRE & E.E.G. LAB

Hapur Road (Near Eve's Crossing), Meerut.  
Ph.: Clinic : 0121-2662766, 09837331331

**DR. VINOD ARORA**

M.D. (Medicine), D.M. (Neurology)

**CONSULTANT NEUROLOGIST**

Ex. Neurologist, G.B. Pant and Irwin Hospital, New Delhi

Reg.: UP-MCI 23840

## Symptoms

KIC/G T<sub>2</sub> DM/HTN

4 epurals of LOC - 803ms, in last 4 mth  
2 epurals on 15/10/2021

Sp when he gets up from sleep &  
is going for unclench or  
after unclench

~~Other info~~ / see Dr. com. +

- 1. No focal def
- Definite meso
- Plak to
- Frch N
- etc

MRI @

on Eptom 300 bts

A EEG

Per general th. h. & allca

**डा. विनोद अरोरा**

एम.डी. (मेडीसिन), डी.एम. (न्यूरोलॉजी)

**न्यूरोलॉजिस्ट**

भूतपूर्व न्यूरोलॉजिस्ट, जी.बी. पन्त एवं इरविन अस्पताल, नई दिल्ली

MR RAJESH KUMAR

S44/M

2 NOV 2021

(5574)

Rx

1 Tab Eptom 300  
\_\_\_\_\_ 1 रिज

2 Eptom Avise 20  
\_\_\_\_\_ 1 रिज

3 5. round and new  
\_\_\_\_\_ 1 रिज

\* 1 month

12/11/2021

Equipped with Complete Neurophysiology Lab (EEG, EMG, NCV, VEP, BERA, etc.).  
कम्प्यूटाइज्ड ई ई जी मशीन द्वारा मस्तिष्क की जाँच की सुविधा उपलब्ध।

नोट : किसी भी दवाई से एलर्जी, दाने, चकत्ते या अन्य कोई दुष्प्रभाव होने पर तुरन्त सम्पर्क करें।

कृपया पीछे लिखे निर्देश अवश्य पढ़ें।

**बुधवार एवं रविवार अवकाश**

परामर्श हेतु कुछ दिन पूर्व समय लेना आवश्यक है।

**परामर्श समय : 9 AM TO 12 NOON**

Dhanvantri Hospital Clinic, Saket

**परामर्श समय : 12 NOON TO 5 PM**

Clinic : Hapur Road (Near Eve's Crossing)

For Appointment Call :

9837331331, 9837925662

# Om Imaging & Diagnostic Centre Pvt. Ltd.

E.K. Road, Adjacent Meghdoot Cinema, Meerut - 250 002 • Phones : (0121) 2664277 • 94122 25847

Name	Mr. Rajesh Kumar	Age/Sex	54	Y	M	Slip No
Ref. By	Dr. O. P. Agarwal, MD	Date	October 16, 2021			19624

(Identity of patient cannot be verified)

## MRI OF BRAIN

### PROCEDURE:

Using the head coil, images of the brain acquired in axial T1, T2, FLAIR, GRE and Diffusion sequences. Study supplemented with sagittal T1 and coronal T2 images of the brain.

Clinical history of dengue fever.

### FINDINGS:

- Few small ill-defined, irregular altered signal intensity lesions are seen involving subcortical white matter of bilateral fronto-parietal lobes & reveals isointense signals on T1W & hyperintense signals on T2W/FLAIR & no restriction on DWI suggestive of microangiopathic white matter ischemic changes.
- Rest of both cerebral hemispheres are normal.
- No area of acute ischemic focus is seen on diffusion images.
- CISS images show normal emergence of bilateral 7th & 8th nerves with their normal cisternal and their canalicular course. No mass or focal lesion is seen.
- There is symmetrical prominence of bilateral cerebral sulci & lateral ventricles suggestive of age related cerebral atrophy.
- Basal ganglia, internal capsules and thalami are normal.
- There is no shift of midline structures.
- Sella & para-sellar structures are normal.
- Cerebellum and brain stem are normal in signal characteristics.
- Vascular flow voids are normal.
- Both orbits and intra-orbital structures are normal.
- Both auditory meati are normal.
- Mild mucosal thickening is seen in bilateral maxillary, sphenoid, frontal & ethmoid sinuses.
- Left peri-orbital soft tissue edema & inflammation is noted.

### IMPRESSION: MR imaging features are suggestive of:

- Few small ill-defined, irregular T2/FLAIR hyperintensities involving subcortical white matter of bilateral fronto-parietal lobes suggestive of microangiopathic white matter ischemic changes.
- Early age related cerebral atrophy.
- Mild Pansinusitis.
- Left peri-orbital soft tissue edema & inflammation—Post traumatic.

Please correlate clinically

Dr. Himani Agarwal  
DMRD (Consultant Radiologist)

Dr. Himani Agarwal DMRD	Dr. Savita Garg MBBS, FAUI	Dr. Priyadarshani David DMRD, DNB	Dr. K. K. Gupta DMRD
----------------------------	-------------------------------	--------------------------------------	-------------------------

Kavita

# गीतांजली न्यूरो सेन्टर

8909113434

**Dr. Vijay Agrawal**

M.B.B.S., M.D.  
**DM (Neurology)**  
 Gold Medalist  
 K.G.M.C., Lucknow  
**Consultant Neurologist**

Formerly at:  
 • King George Medical University, Lucknow  
 • Gandhi Memorial and associated Hospital, Lucknow  
 • S.G.P.G.I., Lucknow



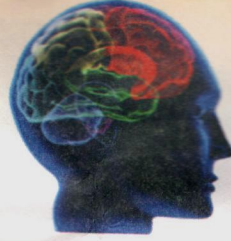

**डॉ० विजय अग्रवाल**

एम.बी.बी.एस., एम.डी  
**डी.एम. (न्यूरोलॉजी)**

गोल्ड मेडलिस्ट  
 के.जी.एम.सी., लखनऊ

दिमाग एवं नसों सम्बन्धी रोगों के विशेषज्ञ  
 Life Member of Indian Academy of Neurologist •  
 Life Member of Indian Epilepsy Society •  
 Member of Neurological Society of U.P. •

- एक महीने तक का एडवांश नम्बर क्लीनिक पर आकर ले सकते हैं।
- प्रातः 8 बजे से अस्पताल में आकर नम्बर लिखवा सकते हैं। फोन पर नम्बर लिखे जाने की कोई व्यवस्था नहीं है।
- पूछताछ एवं इमरजेंसी के लिए फोन नम्बर 9997582199, 9756550336 पर सम्पर्क करें, इस पर नम्बर नहीं लिखे जाते हैं।

नाम ..... Mr. Rajesh Kumar ..... आयु ..... 54y/M ..... दिनांक ..... 25-10-21 .....

यह पर्चा दिनांक ..... 3/11 ..... से पहले

एक बार और दिखाने के लिए मान्य

DM / HTN

90 4 episodes of jallī  
LOC

MNI → few subcortical  
hypertensives.

10 T. Eptan 100 X — 3  
or  
300 X — 1

C. Escopol AV X — 1  
150/20

X 7 days

1  
2

उपलब्ध सुविधायें

- लकवा • मिर्गी • माइग्रेन • सिरदर्द • कमर दर्द • सिर व रीढ़ की हड्डी के रोग • चक्कर आना • मांसपेशियों का दर्द • नसों के दर्द
- हेड इन्जरी • वृद्धावस्था के रोग (हाथ-पैरो में कम्पन्न, भूलना) • ब्रेन हैमरेज आदि का ईलाज • EEG • EMG • NCV • VEP • BERA

परामर्श समय— प्रातः 9.30 बजे से 5 बजे तक  
 सायं 6.00 बजे से 8 बजे तक

**एक पर्चा 10 दिन से पहले एक बार के लिए और मान्य है।**

**रविवार अवकाश**  
 NOT FOR MEDICO LEGAL USE

**निकट अस्पताल चौक, बड़े पुल के बाईं तरफ, सहारनपुर**

**24 घंटे भर्ती एवं इमरजेंसी की सुविधा उपलब्ध है।**

# Dr. Sanjeev Kumar Mittal

M.D. (Medicine) Gold Medalist

Consultant Physician  
Cardiologist & Endocrinologist

Ex. Consultant Medicine  
Holly Family Hospital, Delhi



Estd. 1985

Resi. Cum Clinic: Janakpuri Chowk, Dehradun Road  
Opp. Remount Depot, Saharanpur, Mob.: 9837058835

# डॉ. संजीव कुमार मित्रल

एम.डी (मैडिसिन) स्वर्ण पदक सहित

8475058885

परामर्श चिकित्सक

हृदय, डायबिटीज, थायरॉयड रोग विशेषज्ञ

क्लीनिक एवं निवास : जनकपुरी चौक, देहरादून रोड,  
रिमाउंट डिपो के सामने, सहारनपुर, मोबा.: 9837058835

Name Mr. Rajesh Kumar Age 54 yr

Date 20 NOV 2021

### Complaints

1 Low vision

2

### Past History =

IHD/HT/DM Similar illness

### Family History =

→ कृया शुगर कम होने के लक्षण कृया ध्यान रखें  
चक्कर/पसीना/घबराहट/बेहोशी  
→ तुरन्त शुगर चैक करे  
Sugar 80mg% से कम होने पर Glucose दे  
→ अपने डाक्टर से सम्पर्क करे शुगर की दवाई की  
मात्रा बदलवाये  
कृया फाइल साथ लेकर  
आयें।

IHD/HT/DM Similar illness

### Drug Allergy

### Occupation =

Smoking / Alcohol / Tobacco

### Physical Findings =

BP 140/90 Wt. 64 Kg.

फाइल नर (R)

### Investigations =

DATE 20/11/21

RBS 297 Mg%

### PROVISIONAL DIAGNOSIS

1

T2DM K194

2

HT HT

Eyes 1000 34

K117

Advice to take second opinion if no relief in expected time.

Course / Prognosis of Disease Explained.

मरीज दिखाने से पहले समय लेना आवश्यक है।

Diet Explained

मरीज अपने पुराना पर्चे व रिपोर्ट्स साथ लायें।

No Emergency

FACILITIES AVAILABLE : ECG/TMT/ULTRASOUND/ECHOCARDIOGRAPHY/INSTANT SUGAR/XRAY/PATHOLOGY

SATURDAY EVENING / SUNDAY CLOSED 9 A.M. TO 6 P.M. WITH LUNCH BREAK.

(शनिवार सांय एवम् रविवार अवकाश)

कृपया पीछे लिखे निर्देश अवश्य पढ़ें।

For Appointment Call :  
9837331331, 9837925662