

डा० सिद्धार्थ गोयल

एस एस (आर्वा)
 MCI Reg No 16800
 RME - 1904647
 SMC - 86091

गोयल एक्स-रे, अल्ट्रासाउण्ड

एण्ड आर्थोपिडिक सेंटर

निकट जानदीप स्कूल, दुर्गा मन्दिर वाली गली,
 सदर बाजार, मुजफ्फरनगर (3090)
 फोन: 0131 - 2430111

H. Kanwarpal Singh (C/M)
 hand.

22.03.22.

hal malleolus
 swelling ++

DM HT ↓

by ankle
 AP lat Gho.

Adv
 May require fixation.

B/R POP slab.

Tab. Disperzimo

Tab. Voveran-D

Cap And-P

घर जंग रहें !
 आँसू बरसते हैं !

नीलापन, बुनपन, यूलान या शरीरक वरें एम पर
 दुःखत दिखायें !



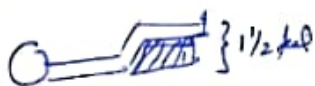

- खाली पेट. ○ x 2d.
- _____ OP 3d.
- _____

रि.

18/03/2022

Slab removed
 - Swelling + @ ankle & foot
 - No induration

Adv.
 Slab reapplied
 Adv
 - घर जंग रहें
 - कसक पज - चमारें.

समय- प्रातः 10.00 बजे से दोपहर 3.00 बजे तक
 इमरजेन्सी सुविधा 24 घण्टे देखी जाती है।

नोट: पट्टी करवाने एवं प्लास्टर कटवाने के लिए 12.30 बजे से 1.30 बजे तक अर्धरात्रि।

Tab. Disperzimo
 रविवार अवकाश

Removal after 1 day x 3 days