

# सोहम् नर्सिंग होम

Reg. No.  
RME 1904652

238 के० पी० रोड, निकट खुर्जा टैम्पो स्टैण्ड, महेश पार्क के पास, बुलन्दशहर-203001

नोट-परामर्श के लिए इन नम्बरों # 9675787565 / 05732-253430 पर सुबह 7 बजे से समय (Appointment) लें।

**डा० राजीव अग्रवाल**

M.B.B.S., M.S. (जनरल सर्जरी)

(MCI Reg. No. 38102) M.Ch. (न्यूरोसर्जरी)

मानिक, रीढ़ की हड्डी व मस्तिष्क के रोगों के विशेषज्ञ एवं सर्जन

भू० पू० कन्सल्टेंट न्यूरोसर्जन

- विमहेन्स अस्पताल, नई दिल्ली
- सेंट स्टीफन्स अस्पताल, नई दिल्ली

Ref. by

BP 130/80

MFGMDDK Mrs Nandini

दिनांक

12/6/21

प्र. वि. 12

MAMP 2/6/21 prolonged cycles  
fever during periods

Ado.  
-Review after reports

Ⓟ

USG	Whole
Scree	Abdomen
TVSaso	pelvis

Pl: uterine  
AV thickened  
tender

TLC  
D/G  
EGR  
WBC  
S.TB ] empty  
T.H ] stomach  
S.Prolactin ]

- समय: प्रातः 11:30 बजे से रात्रि 8:30 बजे तक।
- निर्देश-दवायें ठीक से ना लेने या जाँघ न कराने या कहने के बाद भी बाहर न जाने या निर्देश का पालन न करने पर या अन्य किसी कारण से ठीक न होने, अकस्मात तबियत खराब होने पर हमारा कोई उत्तरदायित्व नहीं होगा।
- यह पर्चा मैडिकोलीगल केस के लिए अमान्य है।

# सोहम् नर्सिंग होम

Reg No.  
RMEE 1904652

238 के० पी० रोड, निकट खुर्जा टैम्पो स्टैंड, महेश पार्क के पास, बुलन्दशहर-203001

नोट-परामर्श के लिए इन नम्बरों # 9675787565 / 05732-253430 पर सुबह 7 बजे से समय (Appointment) लें।

**डा० राजीव अग्रवाल**

M.B.B.S., M.S (जनरल सर्जरी)

(MCI Reg. No. 38102) M.Ch. (न्यूरोसर्जरी)

गॉलड, रीड, बी एंड एन के रोगों के विशेषज्ञ एवं मस्तिष्क मूत्र पेशाब कन्सल्टेंट न्यूरोसर्जन

- विम्बोन्स अस्पताल, नई दिल्ली
- सेंट स्टीफेन्स अस्पताल, नई दिल्ली

Ref. by .....

अन्तिम शनिवार को पूर्ण अवकाश  
एवं प्रायःक शनिवार सायं अवकाश।



**डा० रीना अग्रवाल**

M.B.B.S., M.S.(Obst & Gynae)

(MCI Reg. No. 69789) गॉलड मेडलिस्ट

प्रसूति एवं स्त्री रोग विशेषज्ञ एवं सर्जन  
मूत्र पेशाब सर्जन

- मिनी मोदी अस्पताल, मोदीनगर
- जैन चैटेबिल अस्पताल, वाराणसी

दिनांक 15/11/22

Nandani

Mittra

Adv. Review After Report

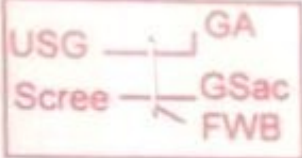

- समय: प्रातः-11:30 बजे से रात्रि 8:30 बजे तक।
- निर्देश-दवायें ठीक से ना लेने या जाँच न कराने या कहने के बाद भी बाहर न जाने या निर्देश का पालन न करने पर या अन्य किसी कारण से ठीक न होने, अकस्मात लब्धियत उदराव होने पर हमारा कोई उत्तरदायित्व नहीं होगा।
- यह पर्चा मेडिकोलीगल फॉस के लिए अमान्य है।



# DR. M. B. JAIN'S IMAGING & PATHOLOGY

(A Unit of Dr. M. B. Jain's Digital X-Ray Centre,  
Delhi Gate, Agra)

**AN ISO : 9001:2015 CERTIFIED**

2/81-A/1, Near Khandari Crossing Hanuman Mandir,  
KHANDARI ROAD, AGRA-282002

**24 Hours Helpline No.: 9068055666**

Ph.: 9068053555, 0562-4055666, 4056555



REG. NO. : 102227443  
PT. NAME : NANDINI MITTAL  
REFF BY : SELF

DATE : 19/11/2022  
AGE / SEX : 26 Y/F

## USG EARLY OBSTETRICS(TVS)

LMP : 20/09/2022 ; Average Gestation Age by LMP : 8 W 4 D; EDD by LMP – 27/06/2023

Note is made of bicornuate / septated uterus. Decidual reaction is seen in both the cornua.  
Gestational sac is seen in right cornua.

A fetal pole is seen within the gestation Sac.

A single gestation sac is seen in the uterus.

Gestational sac is regular in shape.

CRL of the foetus is 20.1 mm, corresponding to 8 W 4 D  $\pm$  7 days of gestation.

EDD – 27/06/2023

Fetal cardiac activity is present.

CDR is regular.

F.H.R. - 185 BPM

Yolk sac is visualized.

### IMPRESSION :-

- **SINGLE LIVE INTRAUTERINE PREGNANCY OF 8 W 4 D  $\pm$  7 DAYS GESTATION.**

I, Dr. Rahul Jain declare that while conducting Ultrasonography of Mrs. Nandini Mittal have neither detected nor disclosed sex of her foetus to anybody in any manner.

*Kindly correlate clinically.*

**DR. NIKHIL SHARMA**  
M.B.B.S. M.D. (Radio-Diagnosis)

**DR. ABHINAV PANDIT**  
M.B.B.S. M.D. (Radio-Diagnosis)

**DR. VEENA JAIN**  
(M.S., D.G.O)

**DR. RAHUL JAIN**  
M.B.B.S. (Hons.), M.D. (Radio-Diagnosis)  
Fellowship Onco-Radiology (PGCI, Delhi)

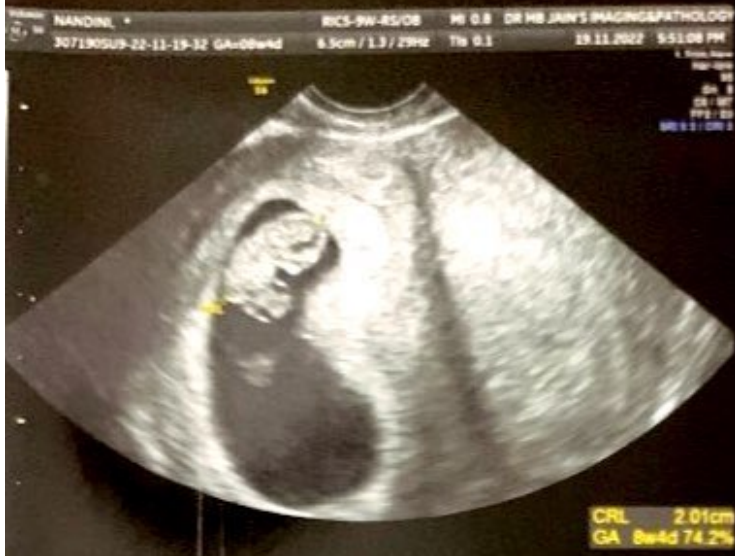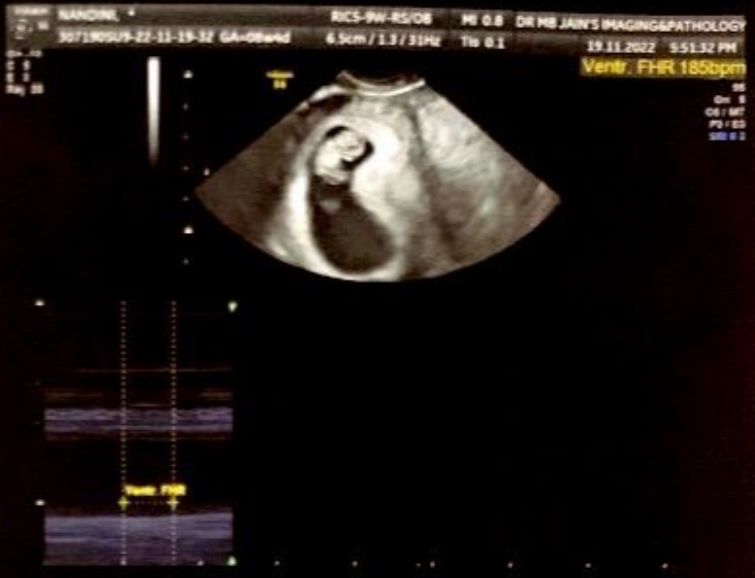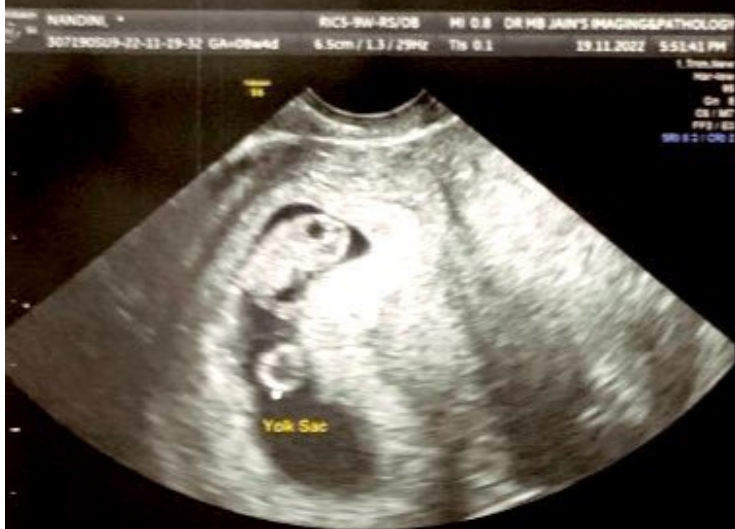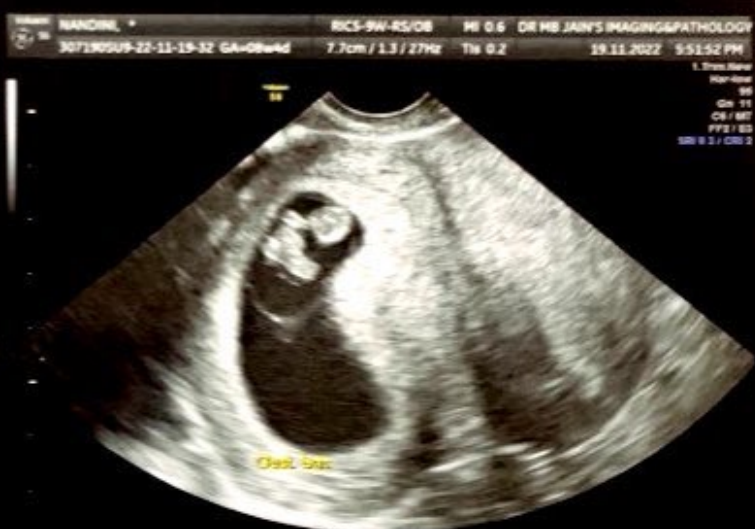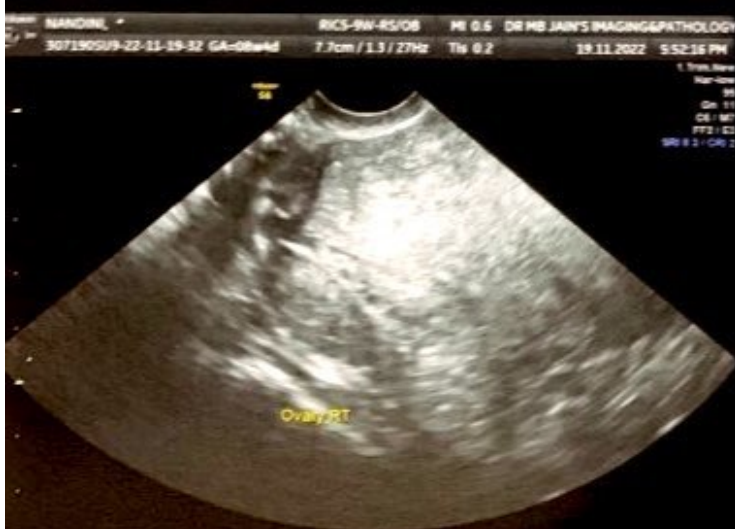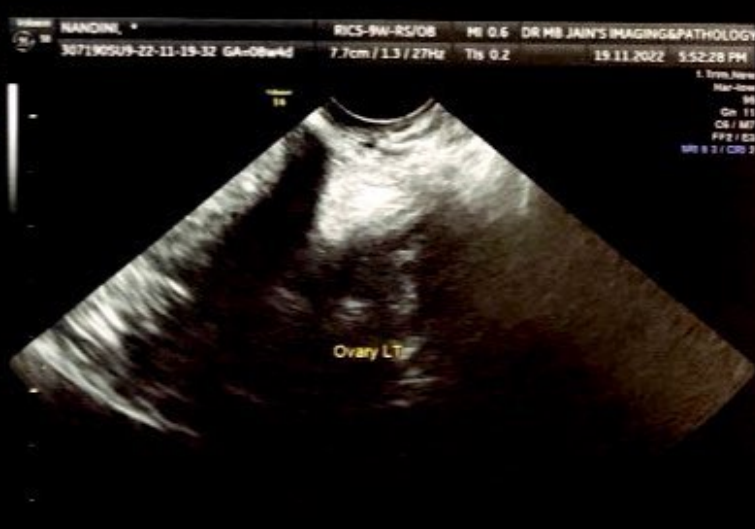

MR, CT SCAN, 3DCT, MR/CT ANGIO, PATHOLOGY, XRAY, MAMMO, OPG, ELASTOGRAPHY/FIBROSCAN, BMD, UFM, ECHO/ECG, PF

# सोहम् नर्सिंग होम

Reg. No. RME 1904652

238 के० पी० रोड, निकट खुर्जा टैम्पो स्टेण्ड, महेश पार्क के पास, बुलन्दशहर-203001

नोट-परामर्श के लिए इन नम्बरों # 9675787565 / 05732-253430 पर सुबह 7 बजे से साय (Appointment) लें।

**डा० राजीव अग्रवाल**

M.B.B.S., M.S. (जनरल सर्जरी)

(MCI Reg. No. 38102) **M.Ch.** (न्यूरोसर्जरी)

पोस्तेक, रीढ़ की हड्डी व नसों के रोगों के विशेषज्ञ एवं सर्जन  
शुभ पूरा कन्सल्टेंट न्यूरोसर्जन

- विमहेंस अस्पताल, नई दिल्ली
- सेंट स्टीफन्स अस्पताल, नई दिल्ली

Ref. by .....

अन्तिम शनिवार को पूर्ण अवकाश  
एवं प्रत्येक शनिवार सायं अवकाश।



**डा० शीना अग्रवाल**

M.B.B.S., M.S. (Obst & Gynae)

(MCI Reg. No. 69789) गोल्ड मेडलिस्ट

प्रसूति एवं स्त्री रोग विशेषज्ञ एवं सर्जन  
शुभ पूरा सर्जन

- गिन्नी मोदी अस्पताल, मोदीनगर
- जैन चैटेबिल अस्पताल, वाराणसी

दिनांक 29/11/22

Swstays  
6 weeks  
of Brominate  
utrus

Advise  
o-Tab. Folvite (5mg) 1x1D  
o-Tab. Sustem Dyl 1x1D  
o-Tab. Valsal (2mg) 1x1D  
o-Tab. Aspiral (75mg) 1x1D  
- Review after 1 month / eos

USG — G A  
Scree — Liquor  
NTScan — Placenta  
FWB  
Cong-anomaly

at (3wks)  
3 months  
completion  
after that  
central  
encourage  
of Brominate  
utrus

- समय: प्रातः 11:30 बजे से रात्रि 8:30 बजे तक।
- निर्देश-दवायें ठीक से ना लेने या जाँच न कराने या कहने के बाद भी बाहर न जाने या निर्देश का पालन न करने पर या अन्य किसी कारण से ठीक न होने, अकस्मात तबियत खराब होने पर हमारा कोई उत्तरदायित्व नहीं होगा।
- यह पर्चा मेडिकोलीगल केस के लिए अमान्य है।