

डा. मयंक बंसल

एम.बी.बी.एस., एम.एस., एम.सीएच.
न्यूरोसर्जन एवं स्पाइन सर्जन

Reg. No. 53839

संस्थानक, जटिल शिड एवं नस रोग विशेषज्ञ

कंसल्टेंट न्यूरोसर्जन :

रेनोवो हॉस्पिटल एवं गोयल सिटी हॉस्पिटल, आगरा

शुभा

न्यूरो केन्द्र

A Solution for Brain & Spine Problems



Life Member:
Neurological Society of India (NSI)
Neuro Trauma Society of India (NTSI)
Neuroendoscopy Society of India (NESI)
Neurological Surgeons Society of India (NSSI)

Ex-service at:
Assistant Professor at U.P.U.M.S. Safai (Etawah)
Senior Resident at S.M.S. Medical College, Jaipur
Senior Resident at Loknayak Hospital, New Delhi

Name: Dr. Divyanshu Chandra Age: 41.5 Sex: m Wt: 75 R/o: Stenosis Date: 4-6-2022

mind clearing

Low back pain

2-3 months

40 years

70%

- HT
- DM
- THY
- CAD
- CKD
- COPD
- Mental illness

Spine
Disks
nerve roots

Ray neuropathy
of
thumb

This is to be informed that

Mr Divyanshu Chandra Ray neuropathy

is under my treatment for cervical

Discs since 2019. He needs

contact follow up and treatment for

my dear Dr. Mayank Bansal

Not Valid For Medical Purposes.
Dr. Mayank Bansal
M.B.B.S., M.S.

क्लीनिक : शुभा न्यूरो केन्द्र, आईटीआई कॉलेज के सामने, वाटर वर्क्स चौहाटे के पास, बल्केश्वर, आगरा Mob.: 9063051212

(समय : दोपहर 11 से 3 बजे तक) (गुरुवार अवकाश)

नम्बर लगाने के लिये सम्पर्क करें : मो. 7300545706 (सुबह 9 बजे से शाम 7 बजे तक)

Plan counts in over
mm/sam
Aug 4-3

bet
mm of spin being

mm, 17

Tab
- 17th a

Tap on base

Tap on base

fin

SD11

9/15/16

Tap on base

Tap on base

Tap on base

Tap on base

Tap on base

Tap on base

डॉ. मयंक बंसल

एम.एस. (सर्जरी)
एम.सीएच. (न्यूरोसर्जरी)

मस्तिष्क, जटिल रीढ़ एवं नस रोग विशेषज्ञ
कंसल्टेन्ट न्यूरो सर्जन रैनबो हॉस्पिटल, आगरा

Reg. No. 53839



Multi Speciality Clinic

Life Member :
Neurological Society of India (NSI)
Neurological Surgeons Society of India (NSSI)
Neuroendoscopy Society of India
Ex-service at :
Assistant Professor at U.P.U.M.S. Saifai (Etawah)
Senior Resident at S.M.S. Medical College, Jaipur
Senior Resident at Loknayak Hospital, New Delhi

विशेषज्ञ :

1. सिर की चोट / Head Injury
2. रीढ़ की हड्डी की चोट / Spine Injury
3. दिमाग में गाँठ / Brain Tumour
4. दिमाग में नस का फटना / Brain Hemorrhage
5. लकवा या फालिस की शिकायत / Paralysis
6. मिर्गी के दौर / Epilepsy
7. दिमागी बुखार / Meningitis
8. जम से सिर का बड़ा होना / Hydrocephalus
9. जम से रीढ़ पर गाँठ होना / Meningocele
10. दिमाग में खून का जमा होना / Chronic SDH.
11. सिर में दर्द / Headache / Migraine
12. अनिद्रा / Insomnia
13. गर्दन में दर्द / Cervical Spondylitis
14. कमर में दर्द / Lumber Spondylitis
15. हाथ पैरों में सुनपन, जकड़न, कम्पन, जलन

Name Divyanshu Age Sex DM Thyroid Other Disease

90 6/6/2018 Male 6/6/2018

CS - 1/2

Mr - 1/2

Stroke 2/2

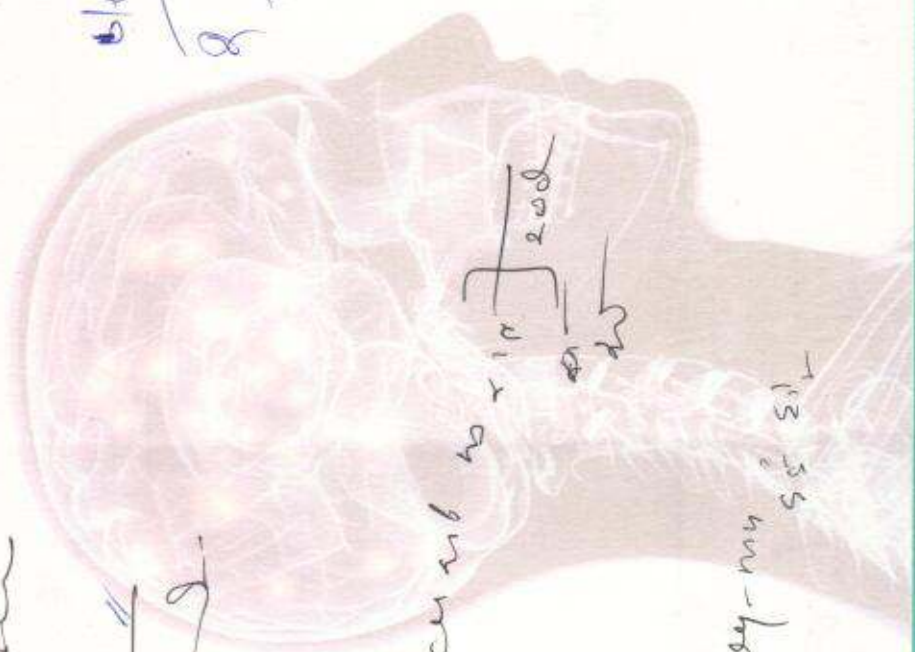

Neck Swelling - my 5/5/18

Dr. Mayank Bansal
M.B.B.S., M.S.
M.Ch. (Neurosurgery)
Brain & Spine Surgeon

Not For Medico-Legal Purpose

आगरा क्लीनिक : शॉप नं०-6, दया कॉम्प्लेक्स, श्री टाकीज के सामने, बाईपास, रोड, आगरा (समय : दोपहर 11 से 3 बजे तक सोमवार से रविवार)
मल्ती स्पेशलिटी क्लीनिक : सिविल लाइन्स, मुलायम सिंह की कोठी के पास, इटावा
(समय : प्रत्येक रविवार प्रातः 9 बजे से 1 बजे तक)
M. : 9412300262, 9917482576

27/6/14

For Division of $\frac{1}{2}$ [] + 2

add

2 + 1 = 3

11/7/14

For Division of $\frac{1}{2}$ [] + 2

add

12/9/14

for

2 + 1 = 3

or $\left[\frac{1}{2} \right] + 2$

add

Dr. Mayank Banerji
M.B.B.S., M.S.
M.Ch. (Neurosurgery)
Brain & Spine Surgeon

डॉ. मयंक बंसल

एम.बी.बी.एस., एम.एस. (सर्जरी)
एम.सीएच. (न्यूरोसर्जरी)

मस्तिष्क, जटिल रीढ़ एवं तस रोग विशेषज्ञ
कंसल्टेंट न्यूरोसर्जन, सेनको हॉस्पिटल, आगरा
Reg. No. 53839



Multi Speciality Clinic

Life Member :
Neurological Society of India (NSI)
Neurotrauma Society of India (NTSI)
Neuroendoscopy Society of India (NESSI)
Neurological Surgeons Society of India (NSSI)
Ex-service at :

Assistant Professor at U.P.U.M.S. Saifai (Etawah)
Senior Resident at S.M.S. Medical College, Jaipur
Senior Resident at Loknayak Hospital, New Delhi

विशेषज्ञता :

1. तिर की चोट / Head Injury
2. रीढ़ की हड्डी की चोट / Spine Injury
3. दिमाग में गाँठ / Brain Tumour
4. दिमाग में तस का फटना / Brain Hemorrhage
5. लकवा या फलिस की शिकायत / Paralysis
6. सिर्गी के दौर / Epilepsy
7. दिमागी बुखार / Meningitis
8. जन्म से तिर का बड़ा होना / Hydrocephalus
9. जन्म से रीढ़ पर गाँठ होना / Meningocele
10. दिमाग में घून का जमा होना / Chronic SDH.
11. तिर में दर्द / Headache/ Migrane
12. अनिद्रा / Insomnia
13. गर्दन में दर्द / Cervical Spondylitis
14. कमर में दर्द / Lumber Spondylitis
15. हाथ पैरों में सुन्नपन, जकड़न, झुपन, जलन

Name Mr. Dinku Age _____ Sex _____ BP _____ DM _____ Thyroid _____ Other Disease _____
Date: 9/11/2020

40 years old
L. Ben

2. Cervical DSH 40 years old

700 Spine pain 40 years old

700 Soreness in the neck

700 Spondylitis 2 years old
700 Soreness in the neck

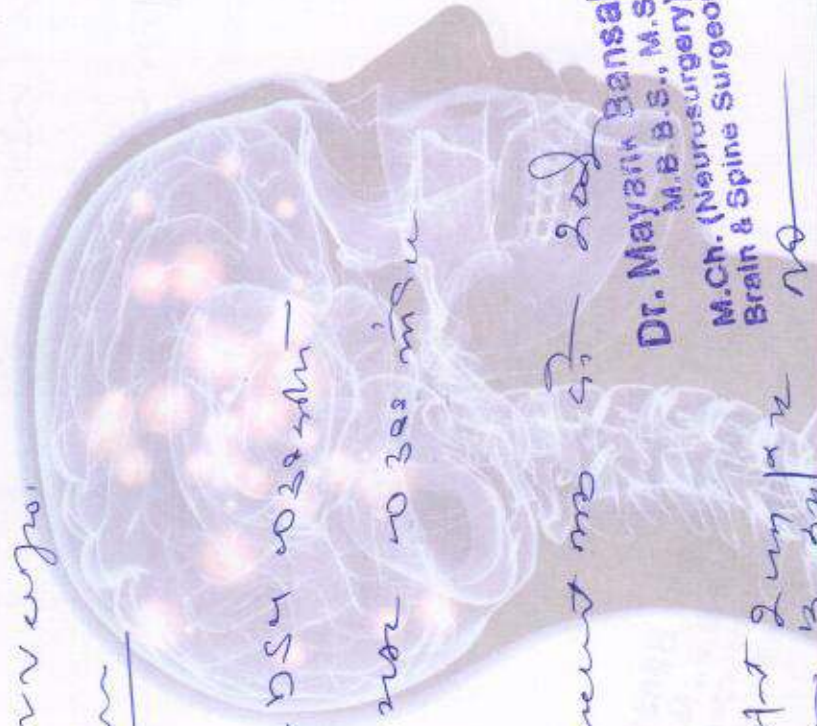

Dr. Mayank Bansal
M.B.B.S., M.S.
M.Ch. (Neurosurgery)
Brain & Spine Surgeon

NO

Not For Medico-Legal Purpose

इटवा क्लीनिक : मल्टी स्पेशलिटी क्लीनिक : सिविल लाइन्स, मुलायम सिंह जी की कोठी के पास, मीनपुरी फाटक, इटावा
(समय : प्रत्येक गुरुवार प्रातः 9 बजे से 3 बजे तक)

आगरा क्लीनिक : शुभा न्यूरो केंद्र, आईटीआई कॉलेज के सामने, वाटर वर्क्स चौराहे के पास, बल्केश्वर, आगरा
(समय : दोपहर 11 से 2 बजे तक) (गुरुवार अवकाश)

Mob: 9917482576, 9412300262

38/Jan 1204

msd

2

cap lower 1254 20

msd separation 10 25 4 15 20

msd Neurogland m 12 x 4

}
x m

msd

Dr. Mayank Bansal
M.B.B.S., M.S.
M.Ch. (Neurosurgery)
Brain & Spine Surgeon

5/31 2024

0 + 1000

2
msd Neurogland m 12 x 4

x

msd

Dr. Mayank Bansal
M.B.B.S., M.S.
M.Ch. (Neurosurgery)
Brain & Spine Surgeon

डॉ. मयंक बंसल

एम.बी.बी.एस., एम.एस. (सर्जरी)
एम.सीएच. (न्यूरोसर्जरी)

मस्तिष्क, जटिल रीढ़ एवं नस रोग विशेषज्ञ
कंसल्टेंट न्यूरोसर्जन, रेनबो हॉस्पिटल, आगरा
Reg. No. 53839



Multi Speciality Clinic

Life Member :
Neurological Society of India (NSI)
Neurotrauma Society of India (NTSI)
Neuroendoscopy Society of India (NESSI)
Neurological Surgeons Society of India (NSSI)

Ex-service at :
Assistant Professor at U.P.U.M.S. Saifal (Etawah)
Senior Resident at S.M.S. Medical College, Jaipur
Senior Resident at Loknayak Hospital, New Delhi

विशेषज्ञ :

1. सिर की चोट / Head Injury
2. रीढ़ की हड्डी की चोट / Spine Injury
3. दिमाग में गाँठ / Brain Tumour
4. दिमाग में नस का फटना / Brain Hemorrhage
5. लकवा या फालिस की सिबायत / Paralysis
6. सिर्गी के दौर / Epilepsy
7. दिमागी बुखार / Meningitis
8. जन्म से सिर का बड़ा होना / Hydrocephalus
9. जन्म से रीढ़ पर गाँठ होना / Meningocele
10. दिमाग में खून का जमा होना / Chronic SDH.
11. सिर में दर्द / Headache/ Migrane
12. अतिथ्रा / Insomnia
13. गर्दन में दर्द / Cervical Spondylitis
14. कमर में दर्द / Lumber Spondylitis
15. हाथ पैरों में गुलपन, जकड़न, रुमान, जलन

Name Mr. Dimu Chauhan Age 41 Sex M DM _____ Thyroid _____ Other Disease _____
Date 24/11/2020

40 mild vertigo
ringing sound in
the ear

cap & vertigo sound
now spinning
now spinning 30°

16/10/2020
Rt. inner ear

cap & vertigo sound
now spinning
now spinning 30°

now vertigo 20°
now spinning 30°

now vertigo 20°
now spinning 30°

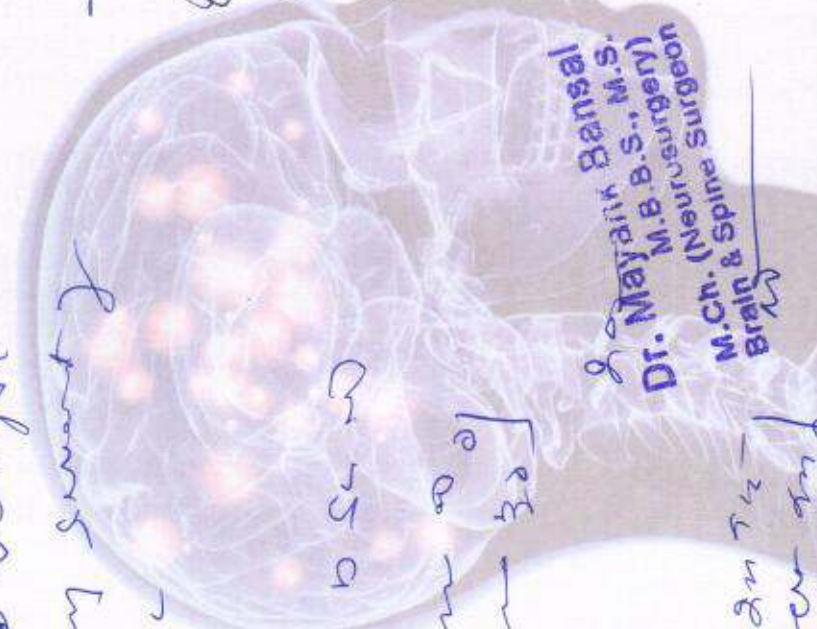

Dr. Mayank Bansal
M.B.B.S., M.S.
(Neurosurgery)
M.Ch. (Neurosurgeon)
Brain & Spine Surgeon

Not For Medico-Legal Purpose

इटवा क्लीनिक : मल्टी स्पेशलिटी क्लीनिक : सिविल लाइन्स, मुलायम सिंह जी की कोठी के पास, मैनपुरी फाटक, इटावा
(समय : प्रत्येक गुरुवार प्रातः 9 बजे से 3 बजे तक)
आगरा क्लीनिक : शुभा न्यूरो केंद्र, आईआई कॉलेज के सामने, वाटर वर्क्स चौड़ाहे के पास, बलकेश्वर, आगरा
(समय : दोपहर 11 से 2 बजे तक) (गुरुवार अवकाश)
Mob.: 9917482576, 9412300262

19th Nov 2020

Dr

for ventricles by 1/2 set
in hypomania

[Signature]
Dr. Mayank Bansal
M.B.B.S., M.S.
(Neurosurgery)
M.Ch. (Neurosurgeon)
Brain & Spine Surgeon

24th Nov 2020

Dr

for hypomania
in

[Signature]
Dr. Mayank Bansal
M.B.B.S., M.S.
(Neurosurgery)
M.Ch. (Neurosurgeon)
Brain & Spine Surgeon

डा. मयंक बंसल

एम.बी.बी.एस., एम.एस., एम.सीएच.

न्यूरोसर्जन एवं स्पाइन सर्जन

Reg. No. 53839

मस्तिष्क, जटिल रीढ़ एवं नस रोग विशेषज्ञ

कन्सल्टंट न्यूरोसर्जन

रेमको हॉस्पिटल, आगरा एवं गोयल सिटी हॉस्पिटल, आगरा



शुक्रा न्यूरो केन्द्र

A Solution for Brain & Spine Problems

Life Member:
Neurological Society of India (NSI)
Neuro Trauma Society of India (NTSI)
Neuroendoscopy Society of India (NESI)
Neurological Surgeons Society of India (NSSI)

Ex-service at:
Assistant Professor at U.P.U.M.S. Saifai (Etawah)
Senior Resident at S.M.S. Medical College, Jaipur
Senior Resident at Loknayak Hospital, New Delhi

Name: Neeraj Age: Sex: Wt: R/o: Date: 14 Feb 2024

Dr. Yashwantrao
Doc. Dr.

10/2

Soft by touch

Scap dullness to base right
tab Ethnie 6cm to
no Spenic rig 30

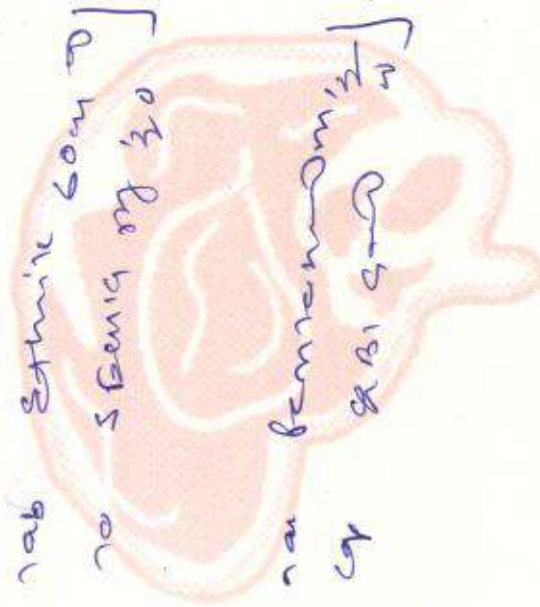

no femoral dm 1/2
sp 2/31 5-10 10/2
नि. धर निर

no
no
no
no

Tab - Neurodoc
5/5/24

- HT
- DM
- THY
- CAD
- CKD
- COPD
- Mental illness

Not Valid For Medico Legal Purpose

क्लीनिक : शुक्रा न्यूरो केन्द्र, आईटीआई कॉलेज के सामने, वाटर वर्क्स चौराहे के पास, बल्केश्वर, आगरा Mob.: 9068451212

(समय : दोपहर 11 से 3 बजे तक) (गुरुवार अवकाश)

PAREEK HOMOEOPATHIC CENTRE

Name MRS. REENA CHAURASIA Sex F Age 38 Year
Address ETAWATT. Date 9-1-21.

Presenting illness _____ Constitution Type _____

History of Presenting illness

Since last 15-16 years (10:- Appearance of gradually spreading hyperpigmented, small, erythematous spots over (H) shoulder, (H) upper side chest & arec Dayness.
- Intense Itching x 2 months.
- leaves Brownish, hyperpigmented spots on healing.
- winters.
- Night.

Since last 3-4 years (10:- Excessive falling off of hair & thinning of hair on scalp.
arec Receding hairline.
- Touching
- Combing
- washing

Causative Factors / Never Well Since..

DR. R. S. PAREEK

M.D.H., D.F. Hom. (London)
D.Sc (Causa Honoris)

SENIOR HOMOEOPATHIC CONSULTANT

MEMBER :
International Homoeopathic League

DR. ALOK PAREEK M.D. (Hom.)

B.Sc., D.H.M.S. (Hons.), P.Gr. (Switzerland)

SENIOR HOMOEOPATHIC CONSULTANT

PRESIDENT (2016-2019) :
International Homoeopathic Medical League (Germany)
Awarded 'YASH BHARTI' by Govt. of U.P.

DR. ADITYA PAREEK

B.H.M.S. (Gold Medalist)
M.D. (Hom.) Medicine

CONSULTANT HOMOEOPATHIC PHYSICIAN

PRESIDENT :
Indian Society of Homoeopathy

FORMERLY AT :
Hahnemann Klinik, Tübingen (Germany)

MEMBER : WORKING GROUP :
International Homoeopathic Medical League (Germany)

DR. NITIKA PAREEK

B.H.M.S., M.D. (Hom.)

CONSULTANT HOMOEOPATHIC PHYSICIAN

SPECIALIST :
Pediatric & Gynaecological Diseases

MEMBER : WORKING GROUP :
International Homoeopathic Medical League (Germany)

Past History

No past illness.

Family History & Personal History

- No Hereditary Tendency.
- Region; assoc
- Slitiquess.
- Tearing sensation
- Light headedness.
- Low blood pressure level.

Habits - Alcohol, Tobacco, Drugs etc.

- No
- No
- No
- Heavy light.
- Lack of sleep.

Desires & Aversions

A. Sour.

General Modalities (Aggrav. & Amelioration)

Mental Generals

Denies company. Inevitable.

Sleep & Dreams

• Sound.

Since last 5 years (6):

Rec. sharp, pulsating pain over. B/L hemicranium

Region, Nape of Neck

to radiates to occipital

Region; assoc

Physical Generals

Stool - Twice daily, formed.

Urine - Increased frequency of urine x 3 Day.

Appetite - Average.

Thirst - Average.

Headache - No Relation between.

Menses - 30 ± 3 Days-cycle.

Flow - Normal.

Character of Blood -

fresh, Bright, Red Blood.
Previous Treatment - leucocytosis - white, milky, thick, sticky fluid discharge PV.
↳ Before menses.

• No previous T/t.

Physical Examination & Laboratory Investigations

- Evaluation of Symptoms, Analysis and Synthesis**
- Characteristic, Striking & Unusual Signs & Symptoms
 - Observation : Behaviour, Appearance, Expressions etc.

- Migraine
 < sunlight
 < lack of sleep
 > vomiting

Miasmatic Evaluation & Miasmatic Diagnosis

Repertorisation (attached)

Prescription

9-1-21

Natrum mur 200 weekly
 30
 Ferris vers 30
 6 pills
 (3 pills twice)
 Ferris vers 30
 2 disks

FC
 21799


A
 1 month

14-2-21

Natrum - mur 200 weekly
 30
 Glycine 30
 6 pills
 twice
 (3 pills)
 Calc - s 6X
 2 tabs

FC
 25618


A
 1 month

8/3/21

Shiga-occ.

~~Serquinia~~ 200 weekly

FC

① 9m vers 30 6 pills

② Nat - river 6 X 2 tabs

- X-ray cervical spine (lateral)



2800

A

1 month



Faint handwritten notes and stamps on the left side of the page.

