

**Dr. Astha Taneja**

M.B.B.S., M.D.

(Radiodiagnosis)

Regd. No. : 11288



**Siddhi Vinayak**  
**DIAGNOSTICS**

**Dr. Vikram Kumar**

M.B.B.S., M.D.

(Pathology)

Regd. No. 7290

**ULTRASOUND**

**DIGITAL X-RAY**

**COLOR DOPPLER**

**3D/4D**

**PATHOLOGY**

• Patient Name:- MR. MADHVI SINGH	• Age/Sex:-42Y/M
• Ref Dr. :- DR.SELF	• Date :- 18/02/2023
• Investigation :- U/S NECK	• R. No.:-48077

**U/S NECK**


- Scan done with high frequency probe.
- B/L lobes of thyroid gland are heterogeneous in echotexture with Few small poorly defined hypoechoic areas are noted in B/L lobes of thyroid gland largest of size approximately 1-2 mm in B/L thyroid gland.
- Bilateral submandibular and parotid glands appear normal.
- Visualized vessels and muscles appear normal.

**IMPRESSION:** - -U/S Neck shows-

- B/L lobes of thyroid gland are heterogeneous in echotexture with Few small poorly defined hypoechoic areas are noted in B/L lobes of thyroid gland P/O ....? Thyroiditis, (Adv. USG guided FNAC for further evaluation.).

**ADV:-Clinico-pathological-correlation / further evaluation / follow up & USG guided FNAC.**

Disclaimer: The science of radiological diagnosis is based on the interpretation of various shadows produced by normal & abnormal tissues and is not absolute. Further clinical, pathological & radiological investigations may be required to enable the clinician to reach the final diagnosis.

  
Dr. ASTHA TANEJA  
M.B.B.S., M.D.  
RADIODIAGNOSIS

QUALITY & ACCURACY

**नोट : हमारे यहाँ पर भ्रूण का लिंग परीक्षण नहीं होता है। यह कानूनी दण्डनी अपराध है।**

**A-6 देव विहार, पी.ए.सी तिराहा और कमिश्नर आवास के बीच में, सिविल लाइन, मुरादाबाद**

Email : siddhivinayakdiagnostics23@gmail.com

फोन से नम्बर लगवाने के लिए सम्पर्क करें -  
**Mob.: 7599366396, 7599342882**

सोमवार से शनिवार - प्रातः 8 बजे से सायं 6 बजे तक  
रविवार - प्रातः 9 बजे से दोपहर 2 बजे तक

यह रिपोर्ट मेडिकोलीगल  
उपयोग के लिए मान्य नहीं है।

घर से सेम्पल लाने की सुविधा  
उपलब्ध है - 7599366396



FLOW 3/25/2023

3 sec/frame



(B:0%,T:18%)

ANTERIOR STATIC

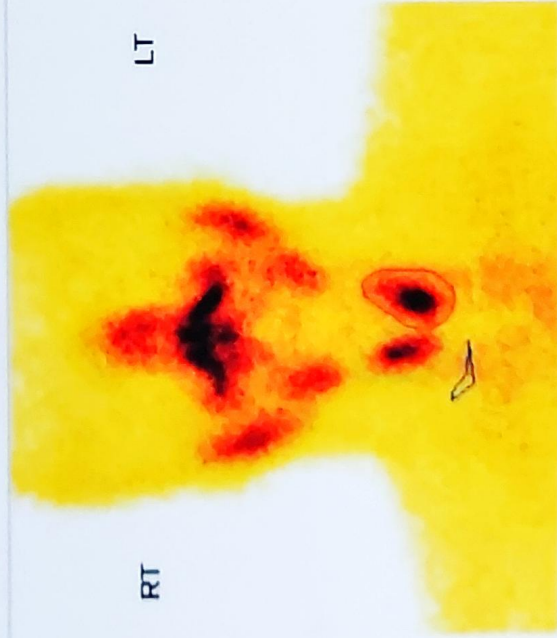

STATIC 20 MIN POST INJECTION

Result Statistics

Total	Right	Left	Right/Left
Uptake Rate (%) :	0.4	0.2	0.8
Uptake Rate/Pixel (%/Pixel) :	2.8e-004	2.7e-004	2.8e-004 / 1.0
Vert. Length (cm) :			
Hor. Length (cm) :			
Area (cm²) :	18.5	8.5	10.0
Volume (cm³) :			0.8
Allen			
Weight (g) :			
Pixel Size (mm) :	1.2		

Total Count (KCounts) :	Right	Left	Bkgd.
	6.4	7.8	1.9
Number of Pixels :	590	697	137

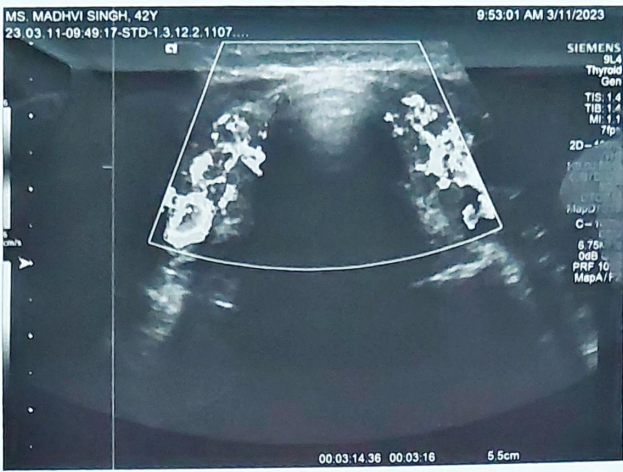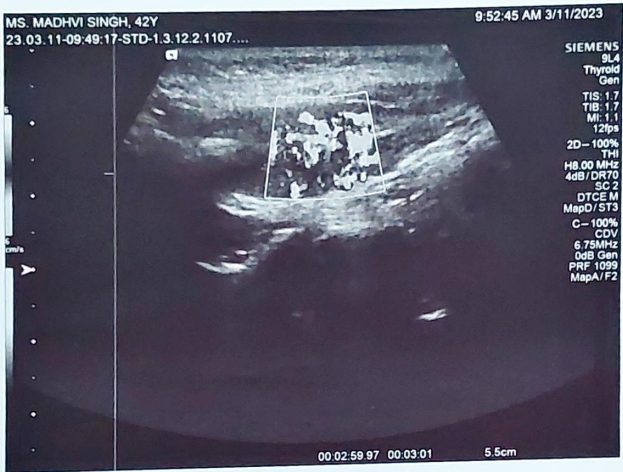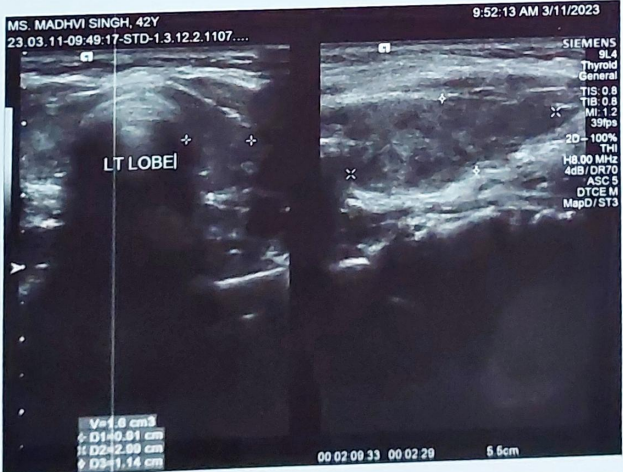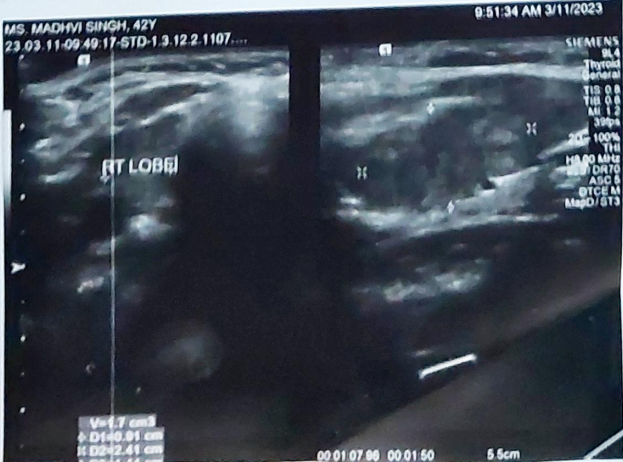





अ० भा० आ० सं० अस्पताल/A.I.I.M.S. HOSPITAL  
बहिरंग रोगी विभाग /Out Patient Department

अस्पताल के अन्दर धूम्रपान मना है। SMOKING IS PROHIBITED IN HOSPITAL PREMISES



OPR-6

अंतःस्नायुिक विज्ञान

UHID: 106621745  
Dept No: 20230250003668

कमरा / Room

व०रो०वि० पंजीकृत सं०/O.P.D. Regn. No. \_\_\_\_\_



C-317  
Unit-I  
Endocrinology  
Queue No: F6  
23/06/2023

MADHM SINGH  
42Y 2M 25D / F /  
WJORA/MINDRA SINGH

Add: J-6, JUGDE COLONY MORADABAD,  
UTTAR PRADESH, Pin 0, INDIA

बुध, शुक्र  
Wed, Fri (बुध, शुक्र)



Mob: 7500093344 Follow Up: General 70 Reporting: 8:00 AM-9:00 AM

आयु  
Age

पता/Address

दिनांक/Date

1° Hypothyroidism

उपचार/Treatment

Oligomenorrhea, ? PCOS

hormonal w/u : wNL

Adv:

T. Thyronom (88mg) OD ES  
T. Mepate (10mg) OD x 7 days  
↓  
wait for w/B

(when 1/m interval exceeds >5 days)

Menstrual calendar

x 3-4 mths c 5 T&N

Dr. Al

डा० अल्पेश गोयल/Dr. ALPESH GOYAL  
एम.डी., डी.एम. (एन्डो.)/M.D., DM, (Endo.)  
सहायक आचार्य/Assistant Professor  
अन्तःपत्राविकी एवं घन्यापचय विभाग  
Deptt. of Endocrinology & Metabolism  
अ मा अ सं - नई दिल्ली/A.I.I.M.S., New Delhi-20



CLEAN AND GREEN AIIMS / एम्स का यही संकल्प, स्वच्छता से काया कल्प

अंगदान-जीवन का बहुमूल्य उपहार/ORGAN DONATION - A GIFT OF LIFE

O.R.B.O., AIIMS, 26588360, 26593444, www.orbo.org Helpline - 1060 (24 hrs service)



911544185



# अ० भा० आ० सं० अस्पताल/A.I.I.M.S. HOSPITAL बहिरंग रोगी विभाग /Out Patient Department

अस्पताल के अन्दर धूम्रपान मना है। SMOKING IS PROHIBITED IN HOSPITAL PREMISES



OPR-6

अंतःस्नायिका विभाग

UHID: 106621745  
Dept No: 20230250003686

कक्ष/Room

C-317

Unit-I  
Endocrinology  
Queue No: F15

20/09/2023

व०रो०वि० पंजीकृत सं०/O.P.D. Regn. No. \_\_\_\_\_

आयु  
Age

पता/Address

MADHVI SINGH  
47Y SM 22D / F /  
W/O RAVINDRA SINGH

Add: J6 JUDGE COLONY MORADABAD,  
UTTAR PRADESH, PIN. D. INDIA

Mob: 7500093344

Follow Up...

General



F0

Reporting: 8:00 AM-9:00 AM

रुप. शुल्क  
Wed, Fri (रुप. शुल्क)

निदान/Diagnosis

1 Hypothy.

दिनांक/Date

Hashimoto's  
thyroiditis

उपचार/Treatment

T. Thy Thyronorm 88 ug  
OD 60 min B/B

डॉ. प्रीति वी. नामजोशी  
Dr. PREETI V. NAMJOSHI  
एम.डी. (चिकित्सा) /M.D. (Medicine)  
वरिष्ठ रेजिडेंट/SENIOR RESIDENT  
अन्तः स्नायिका/पाचन विभाग  
Dept. of Endocrinology & Metabolism  
अ. भा.आ.सं., नई दिल्ली-110029  
A.I.I.M.S., New Delhi-110029

LAX ③ man



PM-JK  
आयुर्वेदिक एवं आरोग्य विभाग  
(Ayurveda & Health)

CLEAN AND GREEN AIIMS / एम्स का यही संकल्प, स्वच्छता से काया कल्प

अंगदान-जीवन का बहुमूल्य उपहार / ORGAN DONATION - A GIFT OF LIFE

O.R.B.O., AIIMS, 26588360, 26593444, www.orbo.org Helpline - 1060 (24 hrs service)



My Hospital  
meraaspatal.nhp.gov.in