

कमलापति त्रिपाठी जिला संयुक्त चिकित्सालय, चन्दौली

(30प्र0)



वाह्य रोगी संख्या

केवल 15 दिनों के लिए

क्रम सं. 22269

रोगी का नाम नि. नि. नि. गौड़ उम्र/लिंग 31 F
 पिता/पति का नाम ग्राम पोस्ट
 दिनांक 25 JUN 2024 जिला मो.नं. चिकित्सक का नाम



1. RTPCR..... जाँच कराने के पश्चात ही OPD में चिकित्सक को दिखायें।
 2. आयुष्मान भारत लाभार्थी - हाँ नहीं

एक रुपये मात्र

Any Known Allergy:

HISTORICAL MEDICAL HISTORY

- Diabetes
- Asthma
- Hypertension
- Thyroid
- T B
- Any Other illness, Please Specify

PHYSIOLOGICAL HISTORY

MP
 DD

Menstrual History

Regular
 Irregular

P L A

Height.....Weight.....

PHYSICAL EXAMINATION

Temperature
 P
 Pulse
 Respiration
 Mallor
 Jaundice
 Pedal Oedema
 Other

LABORATORY INVESTIGATION

- Hemoglobin
- RBS
- Widal
- Sputum for AFB
- BT
- CT
- Urine
- UPT
- HIV
- HBs Ag
- VDRL
- Blood Group
- MP
- CBC
- LFT
- KFT
- Hb1AC
- HCV

Chief Complaint-

History of Present-

Provisional Diagnosis-

Plan of Treatment

LBA T radiculopathy

Rx C-c-c N.Y.

TB Aupfer thiochess 20 480.0

T MC methylcobalamin 500 100

T Ranitidine 150 100

Cal 80

Bed rest for 10 day

Adv
 MRI LS spine
 with screening
 of whole spine +

5/7/2024 (5/7/2024)

TB Aupfer thiochess 20 480.0

TB pregabalin 75 + methyl 100

T Cal 100

T ompresolone

Bed rest for 2 weeks

Signature of Treating Doctor



5/7/2024

ID #	17436	DATE:	01.07.2024
NAME :-	NIKITA	AGE:	31Y-F
REF BY :-	DR. AVINASH CHANDRA SINGH		

MRI OF LUMBO-SACRAL SPINE WITH SCREENING OF BRAIN AND WHOLE SPINE

FINDINGS:

- Mild diffuse disc bulge noted over L5-S1 intervertebral disc is indenting over thecal sac.
- Mild diffuse disc bulge noted over L4-L5 intervertebral disc is indenting over bilateral lateral recess
- Disc desiccation noted at above intervertebral disc space.
- The lumbar lordosis is well maintained. The vertebral alignment is normal. The vertebral marrow signal is normal with no marrow edema or any obvious stenosis.
- Rest of the intervertebral discs show normal height & signal intensity.
- No evidence of significant ligamentum flavum hypertrophy or facet arthropathy noted.
- The conus medullaris appears normal. The pre & paravertebral soft tissues appear normal.

The antero-posterior diameter at various mid vertebral body levels are as follows:

L1	L2	L3	L4	L5
14mm	13mm	11mm	11mm	13 mm

- Mild periarticular sclerotic changes are noted in bilateral SI joint with no obvious altered signal intensity within subchondral region.
- Rest of the sacroiliac joint was unremarkable.

Screening of brain:

- Both the cerebral hemispheres show normal grey white matter differentiation on FLAIR weighted images. There is no evidence of any focal lesion.
- The brain stem and cerebellum appear normal. The ventricular system and basal cisterns are normal.
- The diffusion weighted images do not reveal any acute infarct.
- Cranial nerve root appears unremarkable on 3D space.

Screening of whole spine:-

Cervical spine :

- Minimal diffuse disc bulge noted over C3-C4, C4-C5, C5-C6, and C6-C7 intervertebral disc indenting over ventral subarachnoid space.
- Rest of the intervertebral discs show normal height & signal intensity.
- The spinal cord appears normal.
- The pre & paravertebral soft tissues appear normal.

Dorsal spine :

- The intervertebral discs show normal height & signal intensity.
- No significant disc bulge or protrusion is seen at any level.
- No evidence of nerve root compression.
- The spinal cord appears normal.
- The pre & paravertebral soft tissues appear normal.



PRESSION: MR study reveals:

Mild diffuse disc bulge over L5-S1 intervertebral disc is indenting over thecal sac.
Mild diffuse disc bulge over L4-L5 intervertebral disc is indenting over bilateral lateral recess.
Disc desiccation noted at above intervertebral disc space.

uggest: Clinical correlation

DR. AMIT KUMAR SINGH

M.B.B.S, NRS (kolkata), Interventional radiologist, DNB (Radiology)
Ex-senior resident AIIMS (Rbl.), MESR (Eur.)
FMF UK. ID-258773

KON
MAGN G

डॉ० अविनाश चन्द्र सिंह

एम.बी.बी.एस, एम.डी. (मेडिसिन), डी.एम. (न्यूरोलॉजी)

वरिष्ठ न्यूरोलॉजिस्ट

निदेशक - अग्रिम न्यूरोसाइंसेज

पूर्व चिकित्सक

आई.एम.एस. (वी.एच.यू.), वाराणसी

एस.जी.पी.जी.आई.एम.एस., लखनऊ

जी.बी.पन्त एवं सम्बन्धित अस्पताल

मौलाना आजाद मेडिकल कॉलेज, नई दिल्ली

रजि. नं. 43513 (यू.पी.एम.सी.)



Dr. Avinash Chandra Singh

MBBS, MD, (Medicine) DM, (Neurology)

Senior Neurologist

DIRECTOR - AGRIM NEUROSCIENCES



W = 65kg P = 78 BP = 120/80 P.T = Nictiter Age = 31Y

1/7/24

Low back pain since 12/6/2

radi to Lt 2rd 4L
rad on only 2
No Epidural headache history
neve 6yrs

Chen LBN @

OIE SLR Lt 60 RLG

AUTP @

Adc

MRI L. Spine
- Proximal leg
- (mal canal)

Adc

Fundus within
PTing (Base (Lent))
- J. Aronowitz Pub (4/10) - 1
- Cap Sempral 01
- 7. Zwerit on 148/10
- 7. Averayd
- 7. New Rx

क्लिनिक : पी.एन. प्लाजा, सिगरा चौराहा, सिगरा, वाराणसी

समय : सोमवार से शुक्रवार प्रातः 9.00 से सायं : 7.00 बजे तक • शनिवार प्रातः 9.00 से 3.00 बजे तक

फोन से नम्बर लगाने का समय : 1 दिन पूर्व प्रातः 10 बजे से 11 बजे तक, ☎: 0542-222 22 34, 350 00 96, ☎: 893 496 33 33

कृपया 5 दिन बाद रिपोर्ट अथवा मरीज दिखाने के लिए पुनः नम्बर लगवायें।

रविवार-अवकाश

e-mail : dravinashsingh@rediffmail.com

Helpline : 8935002764

अग्रिम हॉस्पिटल, प्लॉट नं.-21, रविन्द्रपुरी एक्सटेन्सन, रविन्द्रपुरी, वाराणसी ☎ 0542 - 23 100 65/66



पं० कमलापति त्रिपाठी जिला संयुक्त चिकित्सालय, चन्दौली

(30प्र०)

वाह्य रोगी संख्या

केवल 15 दिनों के लिए

क्रम सं. 22269

रोगी का नाम निरिता गौर उम्र/लिंग 31 f
 पिता/पति का नाम ग्राम पोस्ट
 दिनांक 25 JUN 2022 जिला मो.नं. चिकित्सक का नाम



1. RTPCR..... जाँच कराने के पश्चात ही OPD में चिकित्सक को दिखायें।
 2. आयुष्मान भारत लाभार्थी - हाँ नहीं

Any Know Allergy:

PAST MEDICAL HISTORY

- Diabetes
- Asthma
- Hypertension
- Thyroid
- T B
- Any Other illness, Please Specify

OBSTETRIC HISTORY

LMP
 EDD
 Menstrual History
 Regular
 Irregular
 G P L A
 Height.....Weight.....

ON EXAMINATION

Temperature
 BP
 Pulse
 Respiration
 Pallor
 Jaundice
 Pedal Oedema
 Other

INVESTIGATION

- Hemoglobin
- RBS
- Widal
- Sputum for AFB
- BT
- CT
- Urine
- UPT
- HIV
- HBs Ag
- VDRL
- Blood Group
- MP
- CBC
- LFT
- KFT
- Hb1AC
- HCV

Chief Complaint-

History of Present-

Provisional Diagnosis-

Plan of Treatment

Rx C.c.c. 100mg

LBA T radiculopathy

T Augmentin 1000 4x10-10

T Methylcobalamin 500 100

T Ranitidine 150 100

Cal 500

Bed rest for 10 day

Adv
 MRI L5 spine
 with screening
 of whole spine +

1
 25/6/2024

Signature of Treating Doctor





Reg. No.: RMEE2121942

Mob. 8840376333, 6394817132, 8853991899

K.G. Nanda Hospital

G.T. Road, Chandauli, E-mail : aptiwaridr@gmail.com

No fees (My/Ac) ^{free}

Date: 25/06/24

Name	Age	Sex	Address
Nikita Gour	31	F	Chandauli

Rx

ClO Pain in lower back x2wk
 ± Radiculopathy L7R

O/E - Tenderness present over
 Lumbosacral Region

- SLR Positive.

Adv - Rest for 10 days

- Avoid forward bending
- Avoid lifting heavy wt.
- Lumbosacral Brace
- Short wave Diathermy of Lumbosacral Region.

Tab Nucxia-MR 1 tab BD

Tab Pantop-DSR 1 tab OD

Tab flexabenz 1 tab BD

Tab CCM 1 tab BD

Tab Nurokind OD 1 tab OPHS

- Gabapenc ointment for L/A

नम्बर लगाने हेतु

9838850287**उपलब्ध चिकित्सकों की सूची**

डॉ. आनन्द प्रकाश तिवारी
 एम.एस. (अकृती तंत्र एवं स्त्री रोग)
 बाइपसन एवं महिला रोग विशेषज्ञ

डॉ. अभिनव कटियार
 एमबीबीएस, डीएनबी (जनरल सर्जरी)
 (जनरल एवं लैंगोस्कोपिक सर्जन)
 एक्स फेलो मेदाना हॉस्पिटल गुरुग्राम

डॉ. विनय यादव
 एमबीबीएस, एमएस (वीएचयू)
 एफएमएस
 (जनरल एवं लैंगोस्कोपिक सर्जन)

डॉ. विकास त्रिवेदी
 एमबीबीएस, एमएस (यूरो)
 (गुर्दा एवं मूत्र रोग विशेषज्ञ)

डॉ. अशवनी कुमार
 एमबीबीएस, एमएस (अर्थो)
 हड्डी जोड़, एवं नस रोग विशेषज्ञ

डॉ. आशुतोष पटेल
 एमबीबीएसएमएस (ई.एन.टी.)
 नाक, कान, गला रोग विशेषज्ञ

डॉ. अखिलेश कुमार सिंह
 एम.डी.
 (उदर एवं बाल रोग चिकित्सक)

डॉ. डी.के. गुप्ता
 एमबीबीएस, डीसीएस (केजीएमसी)
 नवजात शिशु एवं बाल रोग विशेषज्ञ

डॉ. प्रदीप चौरसिया
 एम्बीबीएस, एम्डी, डीएनएल (बीएचयू)
 न्यूरोसाइकाट्रिच

Not For Medico Legal Purpose

पं० कमलापति त्रिपाठी जिला संयुक्त चिकित्सालय, बन्दीली

(30प्र०)

आकस्मिक
रोगी प्रपत्र

क्रमांक

रोगी का नाम Nikita Gaur आयु 31
पता Chandaur पु०/स्त्री/बा० Female
दिनांक 22/06/24 चिकित्सा

संक्षिप्त विवरण-

CBA reticulopathy

- T Aurothiochrisid 4g B
- + methylcobal B -
- + vit B12 10 weeks
- ⊕ cyanide 0.5
- + cl 100 E

रक्त दान, महादान ।

॥ डाक्ट अपनायें, दी० बी० भगायें ॥



पॉपुलर हॉस्पिटल्स



MULTI SUPER SPECIALITY HOSPITAL | DIAGNOSTIC CENTER | AMBULANCE | BLOOD BANK | PHARMACY

NAME - Nikita
Age - 38/F

21/06/24

Mit pmbi

Clo CPA - (R) Left
low fib
an > 6 mmh

BP	mmHg
Pulse	BPM
R/R	BPM
SpO2	%
Wt.	Kg.
Ht.	cm
BMI $\frac{Wt(Kg)}{GL(M)^2}$	=
Temp.	°F

ALLERGY : Drug Food Other

COMORBIDITIES :

DM HTN COPD CAD TB
 HYPOTHYROIDISM OTHER

PAIN SCORE :

NO PAIN	LITTLE BIT	LITTLE MORE	EVEN MORE	WHOLE LOT

GENERAL APPEARANCE :

Pale Weak Emaciated
 Underweight Obese

NUTRITION NEED (In KCal) :

Weight (in kg.)x29
Weight (in kg.)x40

TYPE OF DIET ADVICE :

Normal Diabetes Low Salt
 Hepatic Cardiac Renal Semi-Solid
 Pregnancy Any Other

Pr

15 Jan

① T. INSULIN R4 W1
② T. PALMATEX P10 W1
③ T. NEURONOMIL P10 00

T. LUMIA 20 P10 W1
x 15 days

Asn
Low back muscle
strengthening exercises

बोबारा दिखाने की तारीख / Next Visit Date



24x7 HELPLINE No. FOR ALL LOCATION
7800001895 1800-121-141000
Email : popularhospital@gmail.com
Website : www.popularhospitalvaranasi.in

BLW Road, Kakarmatta Varanasi
AMBULANCE : 9519999280/81
BLOOD BANK : 9519001055
PHARMACY : 9515000132

BACHCHHAO
Mob. : 9151000121

MIRZAPUR
Mob. : 7311111350

GOPGANJ
Mob. : 9519002228

PML/OPD/PRESCRIPTION/059.VER-2

Dr. AVANISH RAI

NEURO AND SPINE SURGEON

MRBS, MS (General Surgery)
 DNB (Neuro Surgery) New Delhi
 Ex Senior Resident, (Neuro Surgery)
 (Safdarjung Hospital & Vardhman Mahavir Medical College - New Delhi)
 LNJP, GB Pant Hospital & Maulana Azad Medical College - New Delhi
 GTB Hospital & UCMS Medical College - New Delhi

Member: • Neurosurgical Society of India
 • A.O. (Spine)
 • Neurological Society of India



Regd. No.

BP-130/80

Nikita 30/12 30/12
 Chandusli UP

Date: 11/09/19
 AR-1



Lumbar P1VD

- S.VI + D3
 - S.VI + B12

↳ CBC & ESR
 + CRP
 + FBS

⊙ Tas laugas 474 2R
 MS OD x 15 day

⊙ Tas Etawa - 90 dx
 OD x 10 day

Coccydynia
 & Ankle

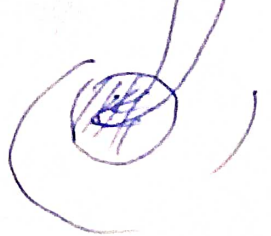

Resi. Clinic
 9.00 am - 11.00 am
 Care Hospital
 12.00 pm - 4.00 pm
 Care Hospital - BLW-BHU Road, Sunderpur, Varanasi-221005
 Resi. : B 1/5-6, Ravindrapuri Extension, Assi, Varanasi.
 Phone : 0542-2319256, 6388903581
 Email : avanishrai@yahoo.co.uk

Not for Medico legal Purpose

Ref. by Dr.

SUNDAY : ONLY EMERGENCY